TROISIème semaine du Devpt Ea

Somatopleure E.E.

amnioblaste

C.A

ectophylle.

pédicule de Fixatº.

allantoïde

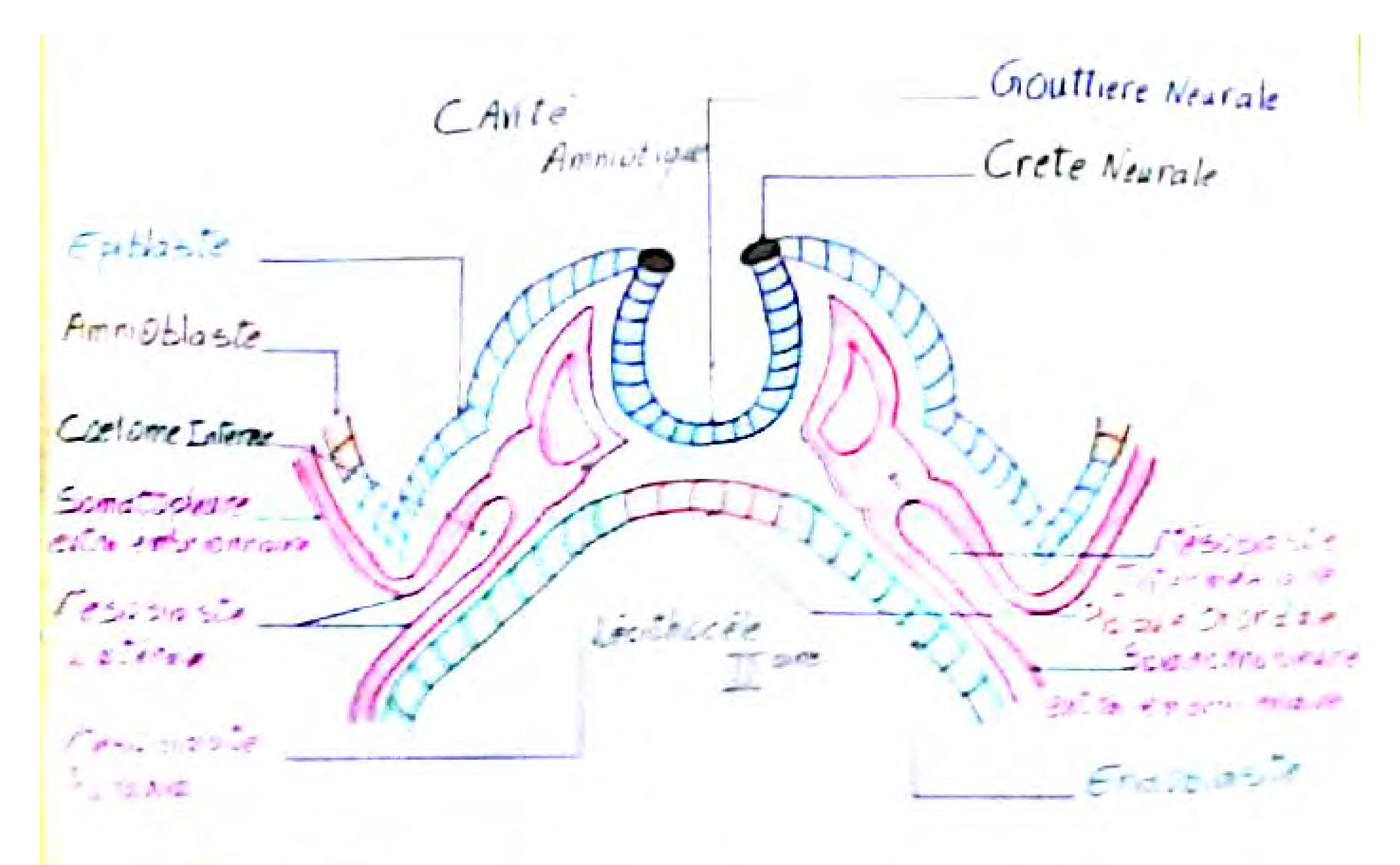
splanchnopleure E.E.

endophylle

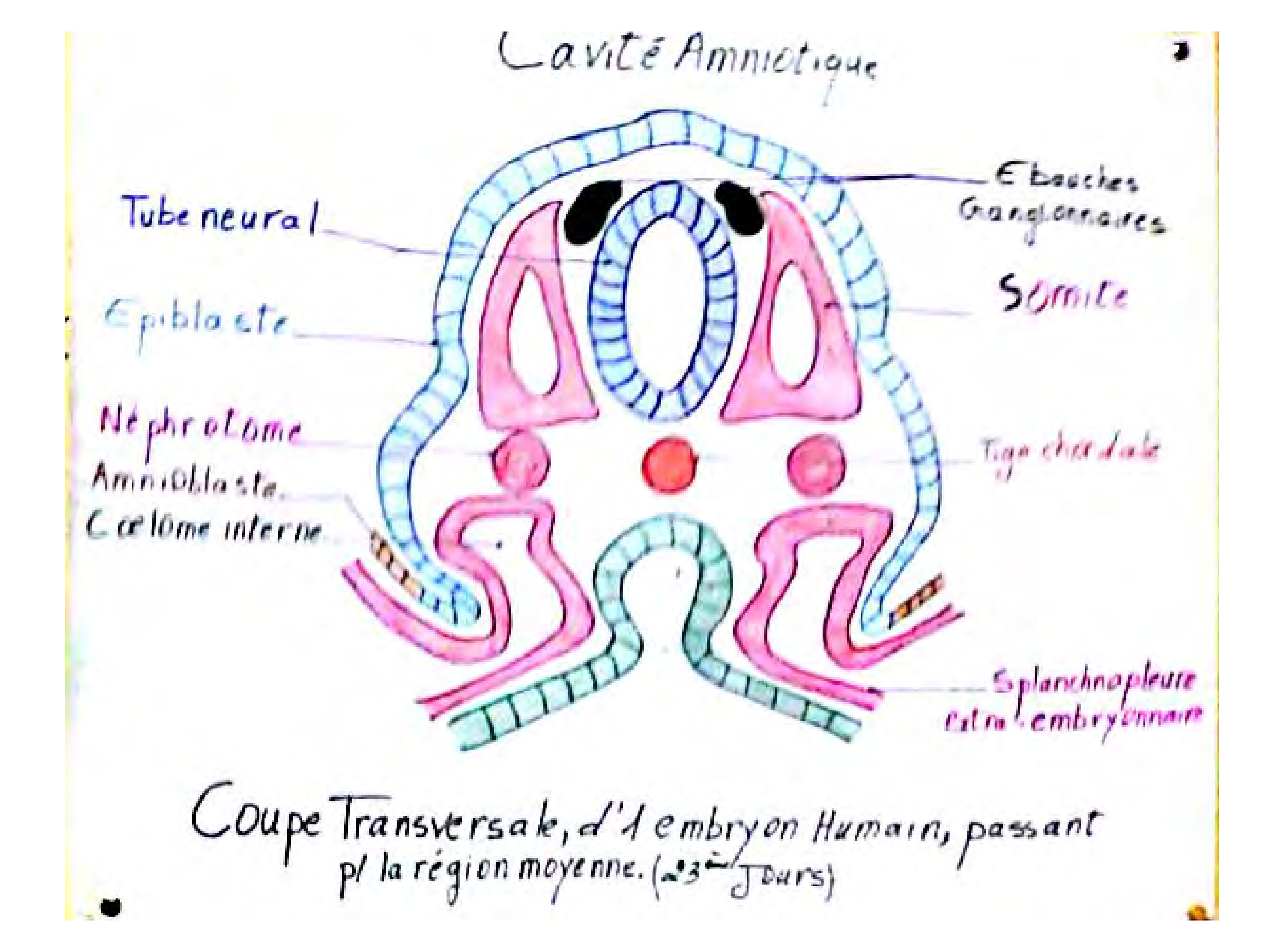
L.V

Coupe sagittale d'1 E humain de 16 J

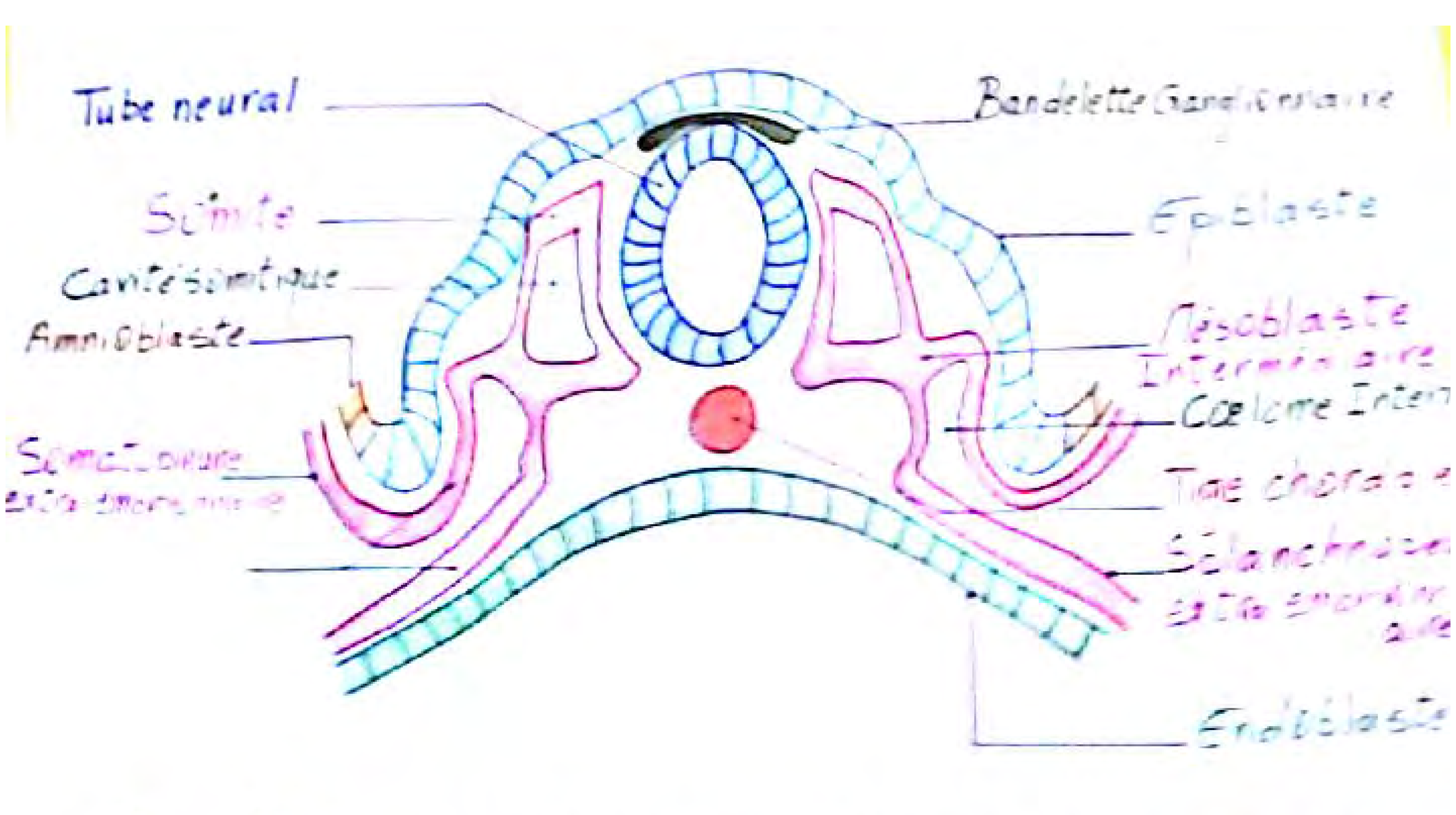
Coupe Sagi



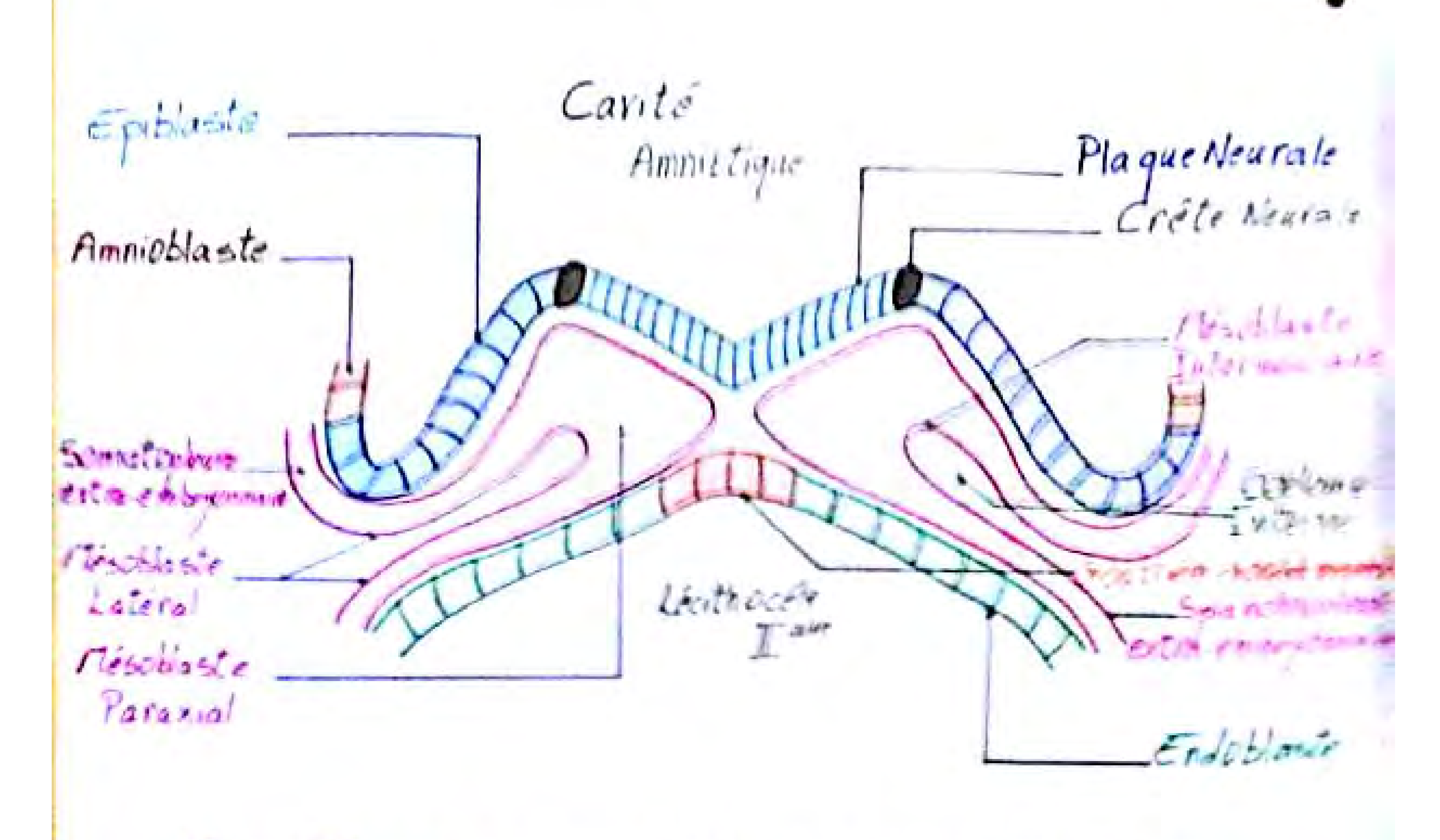
Coupe Transversale passant par la région moyenne d'un embryon humain de 20 jours



Coupe Transversale, d'1 embryon Humain, passant p/ la région moyenne. (23ème Jours)



Coupe Transversale passant p/ la région moyenne d'1 Embryon Humain de 22 jours



Coupe Transversale passant p/ la région moyenne d'1 embryon
Humain de 20 Jours